

Estudi de cas del Dr. Alvin de Leon



CAS: 64

DATA: octubre, 2017

CLIENT: dona dretana de 25 anys



Queixa subjectiva: La client va ser vist a la clínica per dolor al genoll i altres símptomes que començaven a resoldre's. Tenia curiositat sobre una explicació de GNM per a una **erupció cutània entre el tercer i quart dit a les dues mans** que va començar a presentar-se fa només unes setmanes. Ella admet que la granellada li dona menjar de vegades. També es va preguntar per què estava en una àrea molt específica de les seves mans i no a cap altra part del seu cos.

Observació: Es va observar una erupció cutània lleu amb una mica d'envermelliment i pell seca entre el tercer i quart dit de les dues mans i també a la part interna del canell dret. No era necessàriament càlid al tacte (veure fotos A i B, pàgina 3).

Òrgans afectats: Epidermis (pell externa)

Capa germinal embrionària: ectoderma

Centre de control cerebral: escorça cerebral (escorça sensorial)

Explicació GNM: L'epidermis es relaciona amb un conflicte de separació, viscut com a "voler separar-se" o "por a la separació". Aquest Programa Especial Biològic implica la ulceració de la pell afectada durant la **Fase de conflicte Actiu** i la restauració tissular durant la **Fase de Curació** que presenta com a picor, hipersensibilitat i granellada. Actualment es troba a la Fase de Curació o potencialment en una **Curació Pendent**. El seu conflicte original (DHS) s'ha d'identificar i portar a la seva consciència perquè el Programa Especial Biològic es completi.

Enteniment GNM: La client va entendre l'explicació de GNM i va indicar que el seu conflicte podria estar relacionat amb la separació inesperada del gos, que va morir sobtadament fa uns mesos (**el seu DHS**)*. Ella admet que els últims mesos han estat un moment difícil per a ella i que només recentment ha començat a superar la pèrdua. Això podria explicar per què va començar a aparèixer la seva granellada, quan va començar a bregar amb la separació inesperada.

Quan se li va preguntar per què associa estar separada del seu gos amb aquestes àrees específiques de les seves mans, es va adonar que quan acariciava el seu gos, les seves orelles queien entre el seu tercer i quart dit mentre fregava els costats de la cara amb tots dos les mans.

Se li va demanar a la client que fes la connexió que la granellada a les mans està relacionada amb la separació inesperada del seu gos. Se li va recomanar que continués treballant per canviar la seva perspectiva de la situació, particularment perquè ara es troba en un lloc millor pel que fa a la pèrdua.

Resultats: La client em va enviar un missatge de text amb fotos de les seves mans 5 dies després (veure fotos C i D, pàgina 4), emocionada per la rapidesa amb què estava desapareixent la granellada. Estava molt complaguda amb la resposta del seu cos una vegada es va adonar del conflicte.

**Nota important: m'agradaria assenyalar que, durant la nostra conversa inicial sobre la seva granellada, pensem que estava relacionat amb un problema a la feina que potser va generar temors de separació dels seus pares. Això va ser determinat per la cronologia dels símptomes i l'incident laboral inesperat. Pensem que aquests dits específics poden estar relacionats amb la manera com els seus pares podrien haver pres les seves mans quan era nena quan creuava el carrer. Però no estava segur d'un record relacionat amb això. A causa de restriccions de temps, vam decidir connectar la seva granellada amb aquest conflicte de "por a la separació" dels seus pares, encara que no estàvem completament satisfets amb la relació amb la regió específica de les seves mans. Després d'una setmana, no hi va haver canvis als símptomes. La seva família li va demanar que veiés un dermatòleg a causa del temor que una possible tenya causés l'erupció. Fue en aquesta visita de seguiment (una setmana després de que se discutiera el sarpullido original) que determinam que el conflicte de separació estava relacionat amb la mort del seu perro.*



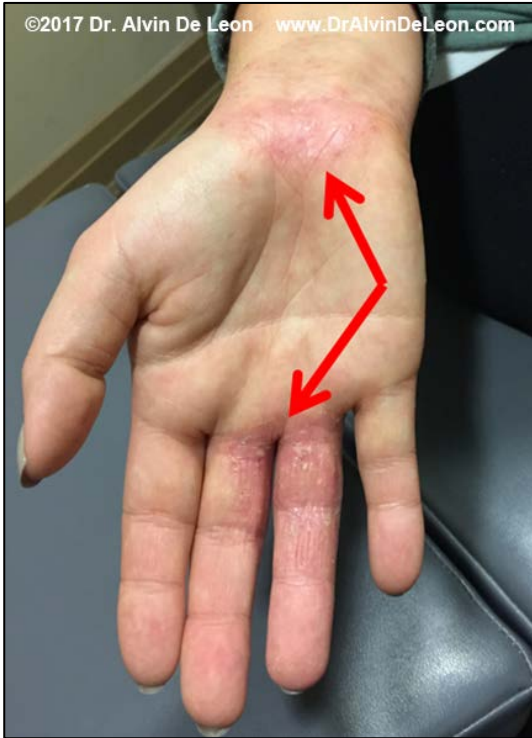

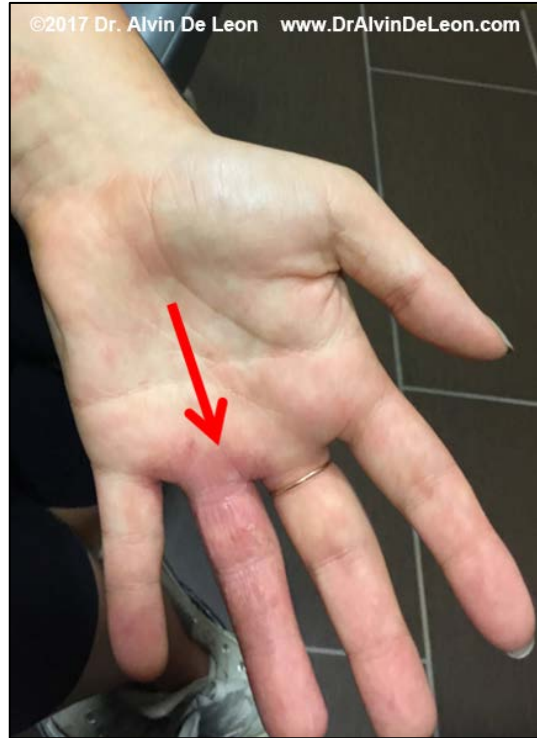

Foto A: Erupció cutània a les mans a la primera visita



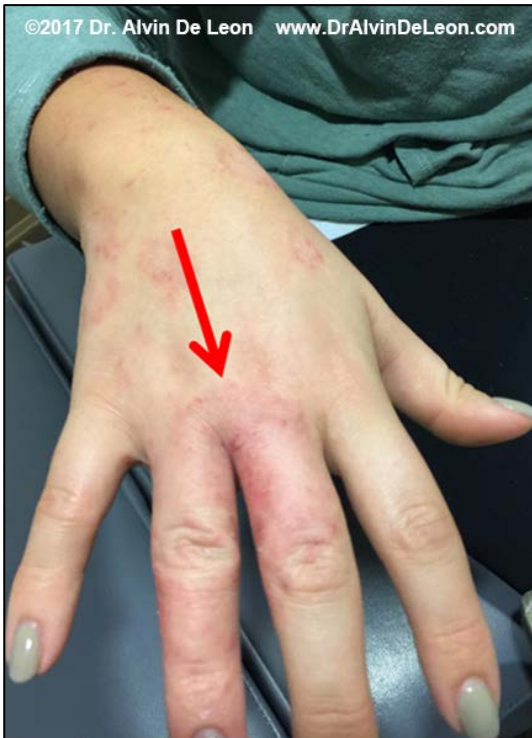

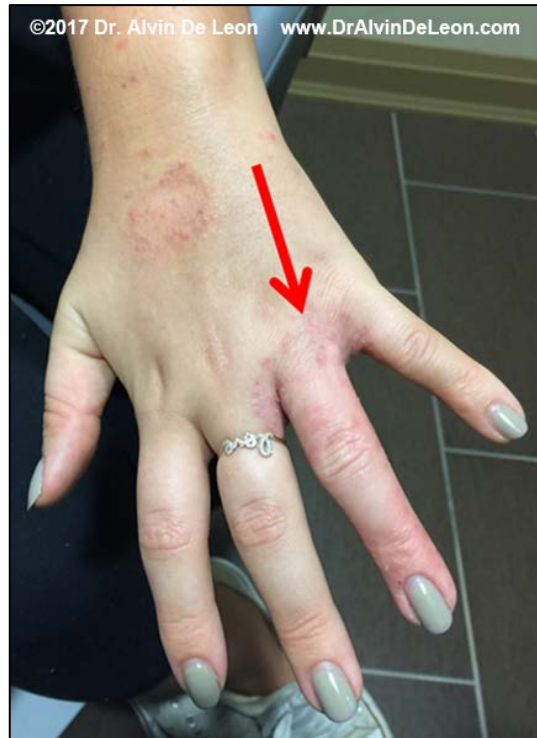

Foto B: Erupció cutània a les mans a la primera visita



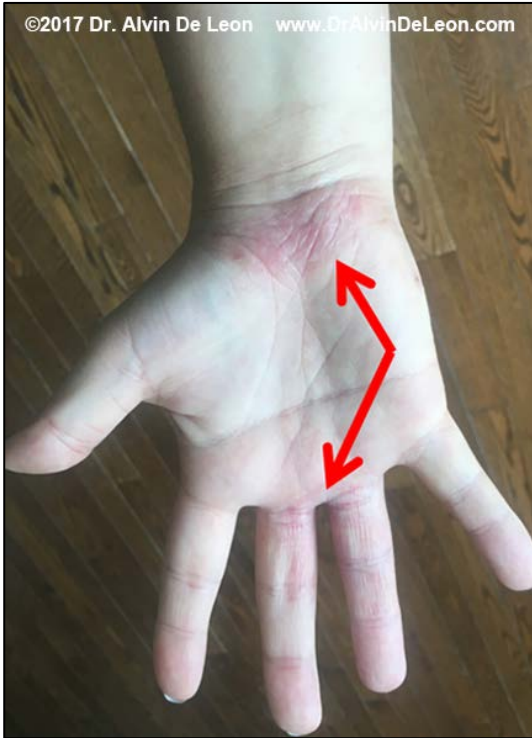

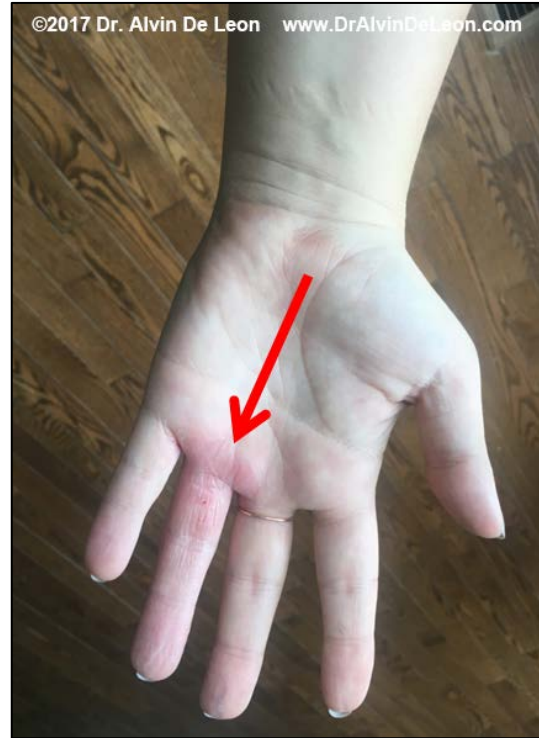

Foto C: Fotos enviades per la pacient 5 dies després



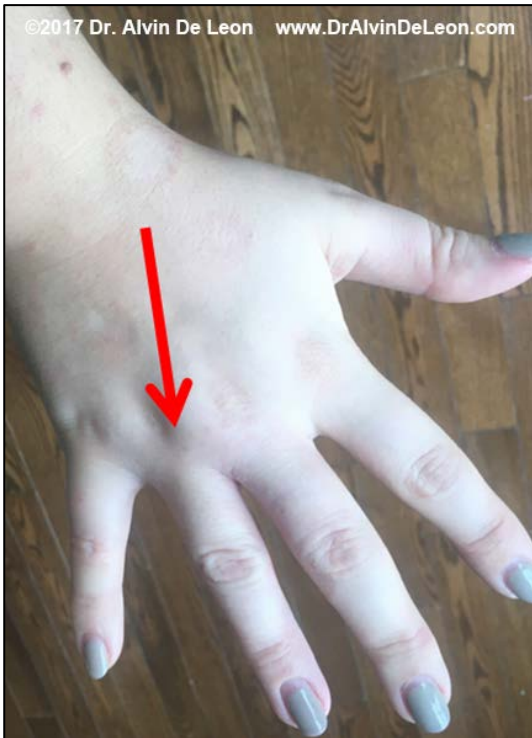

Foto D: Fotos enviades per la pacient 5 dies després

Per aclariments de termes específics, consulteu el document en Català “Les Cinc Lleis Biològiques”

Font: www.LearningGNM.com